Clínica Veterinaria Universitaria Humboldt

Datos del Propietario

Identificación:	890001639-1
Nombre:	DEPARTAMENTO DEL QUINDIO 2026
Teléfono:	6067359918
Dirección:	CL 20 13 22 ED GOBERNACION

Datos del Paciente

Nombre	Especie	Raza
MIA FRANCO-ARMENIA QUINIDIO	Canino	Mestizo
Edad	**Peso**	**Sexo**
7 años, 0 meses y 12 dias	4.70 KG	Hembra

Historia Clínica #1312

Fecha: 2026-04-17 00:00:00

Motivo de consulta *# 232*

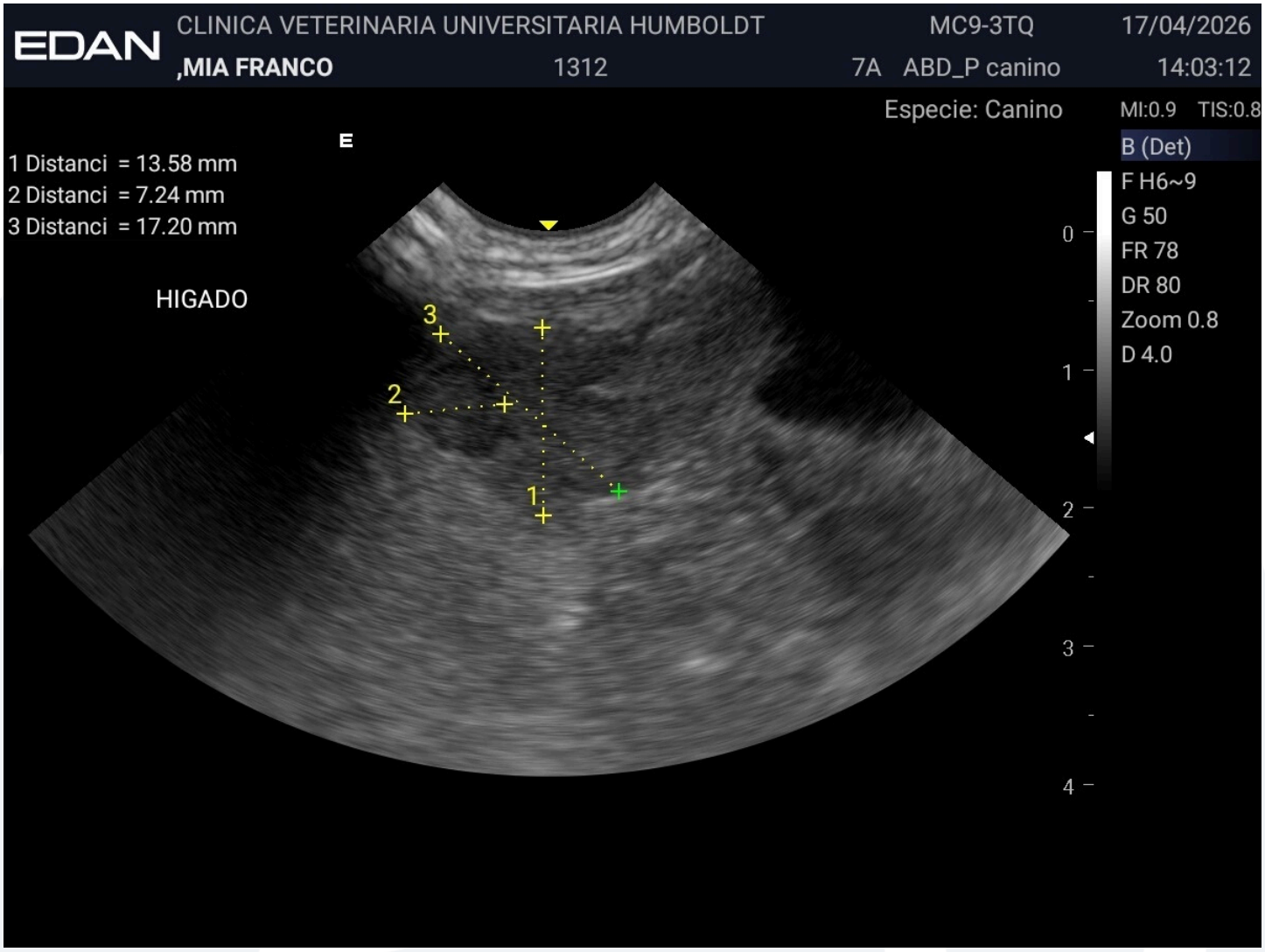
Reporte Clínico General

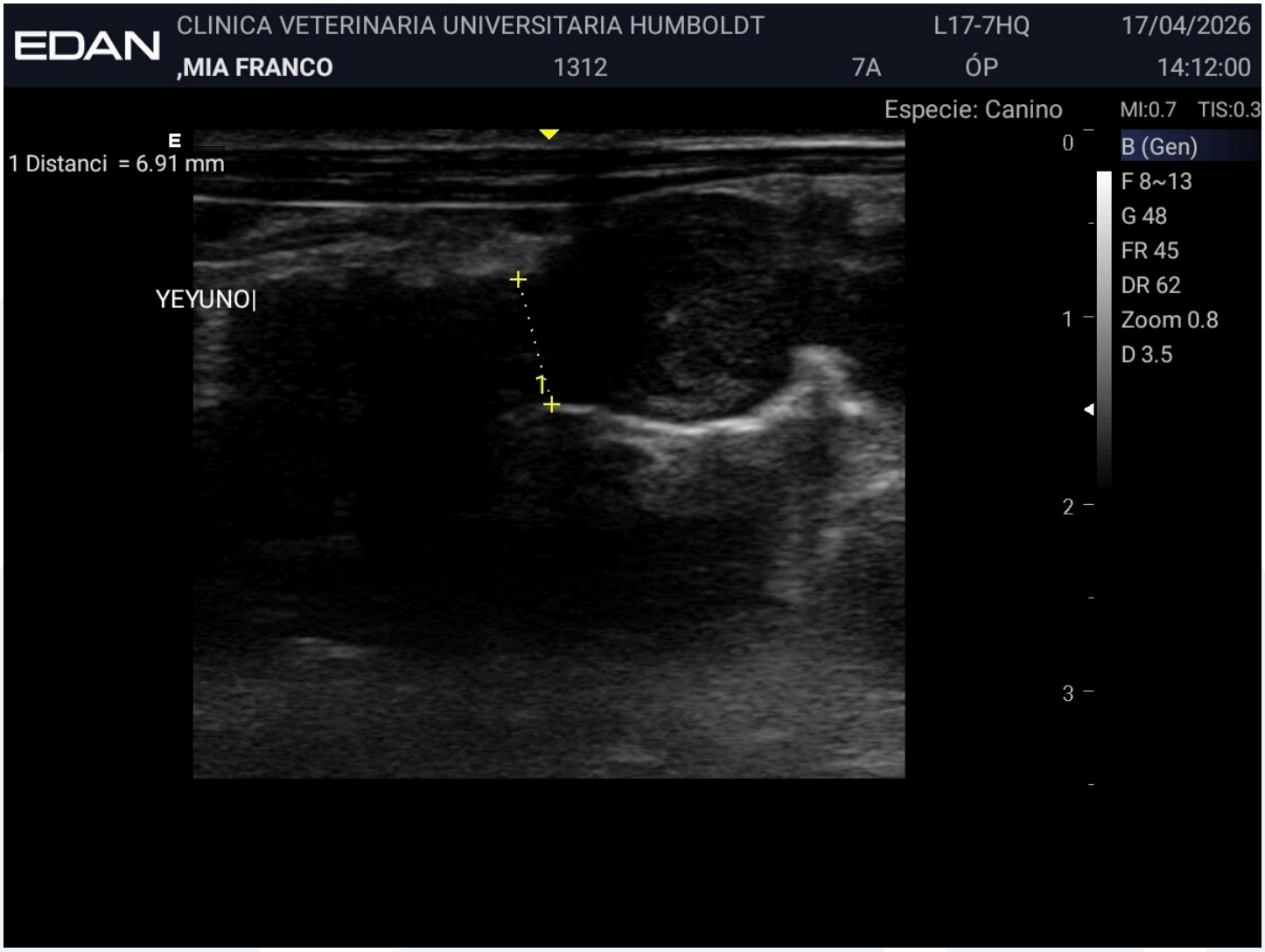
Esterilizado	Sí

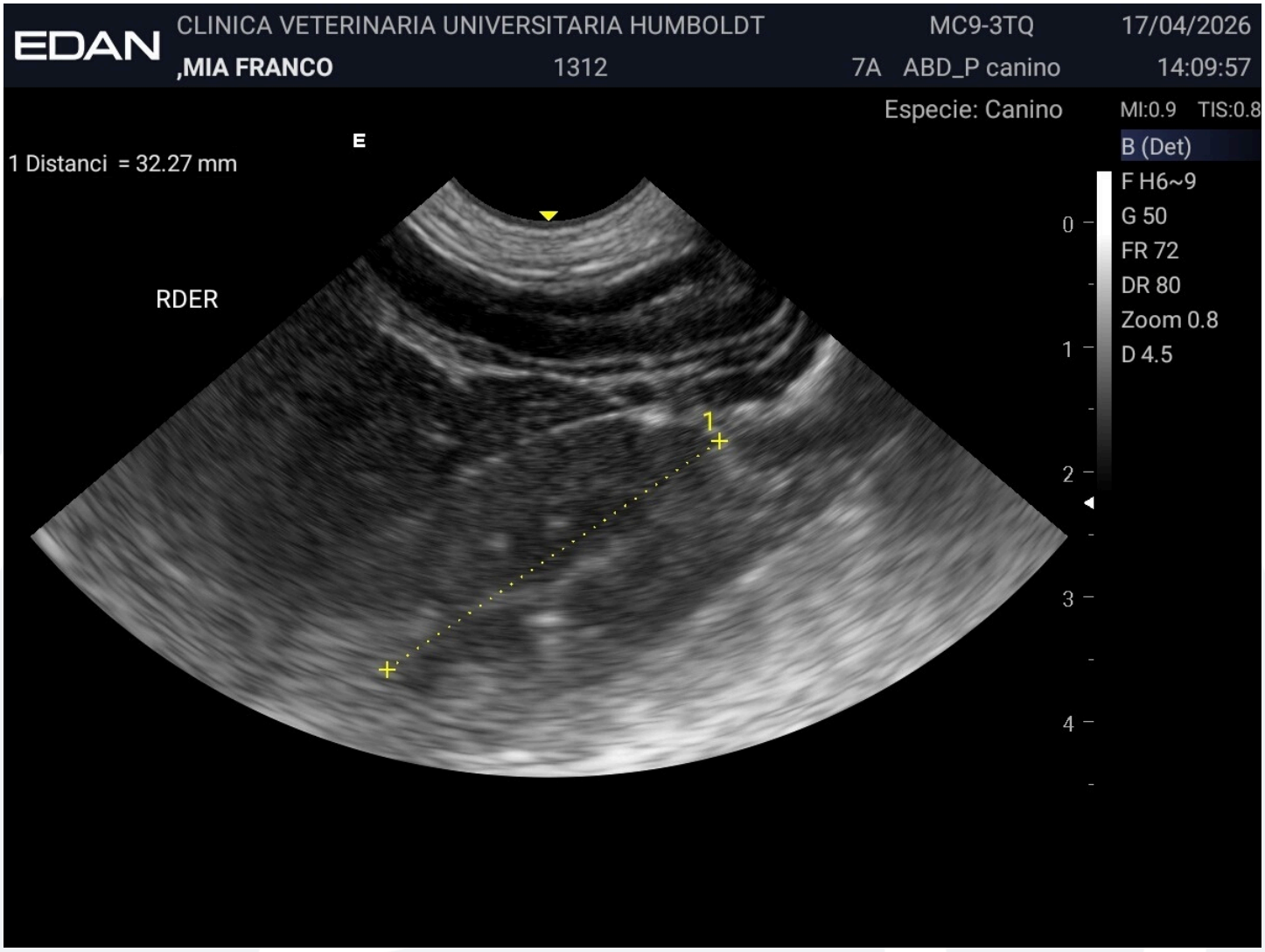
Cristian Caicedo Quintero

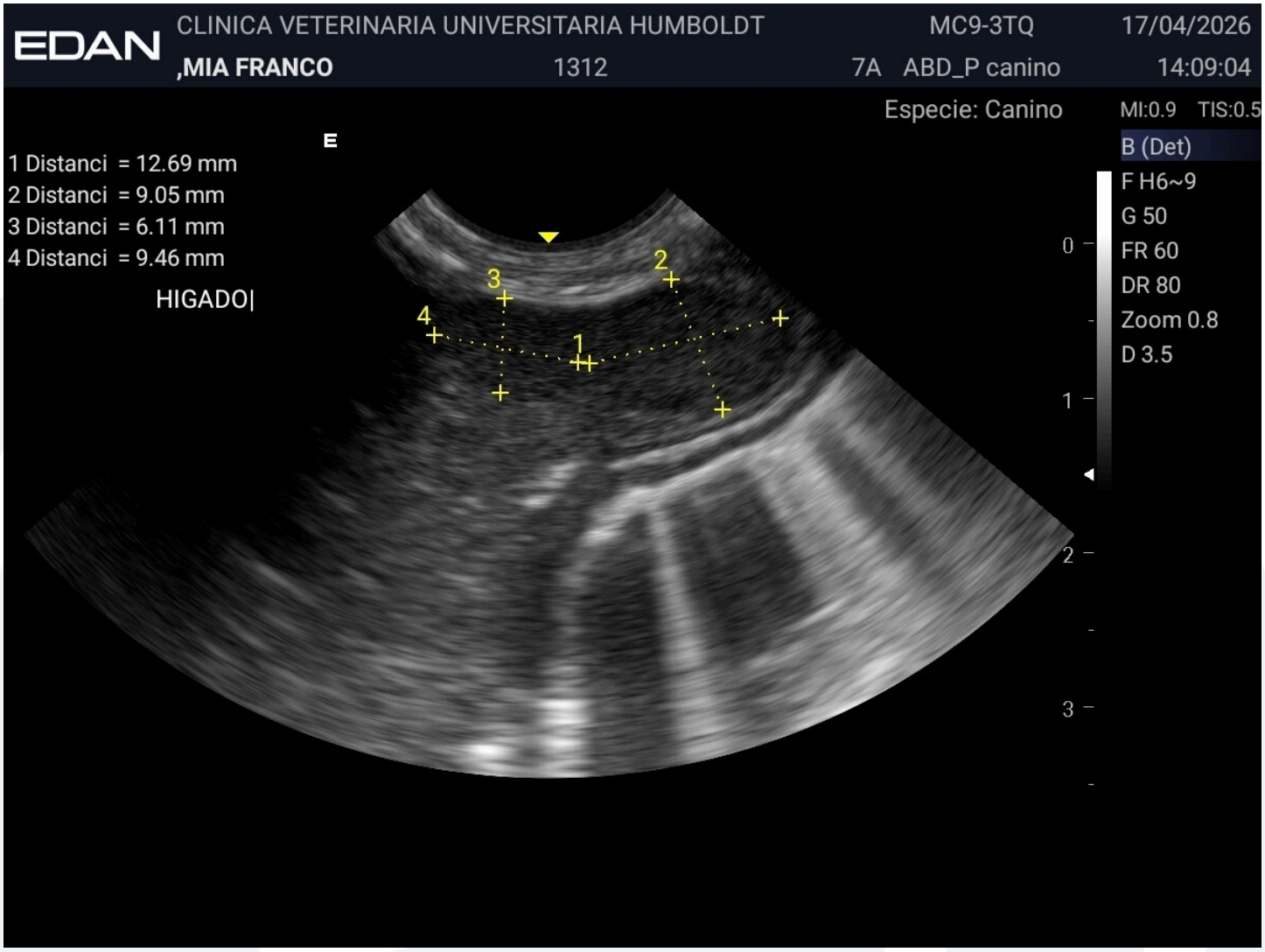
Firma del Veterinario

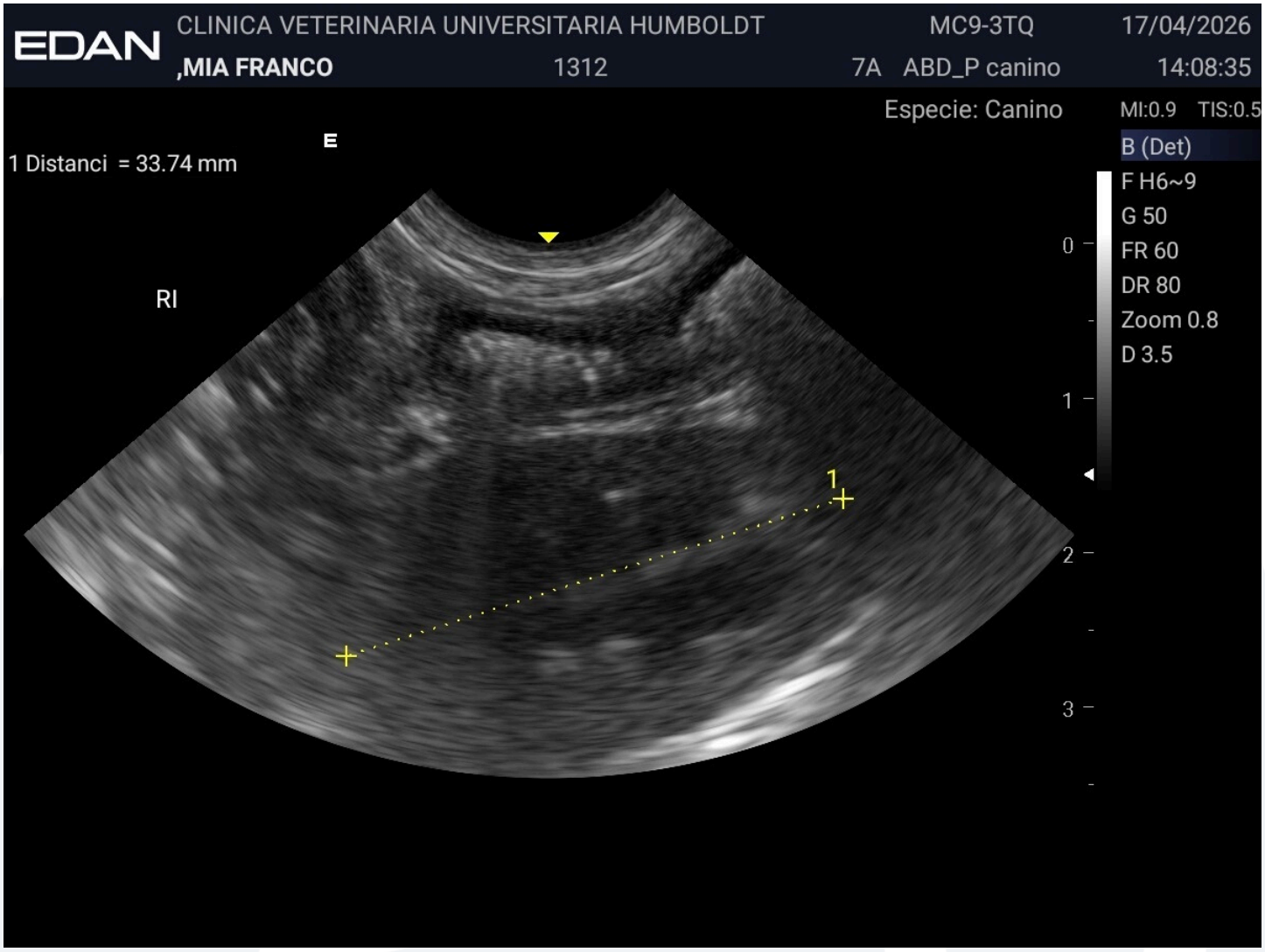
Fecha: 2026-04-17 00:00:00
Propietario: DEPARTAMENTO DEL QUINDIO 2026
Paciente: MIA FRANCO-ARMENIA QUINIDIO
Especie: Canino
Raza: Mestizo
Sexo: Hembra

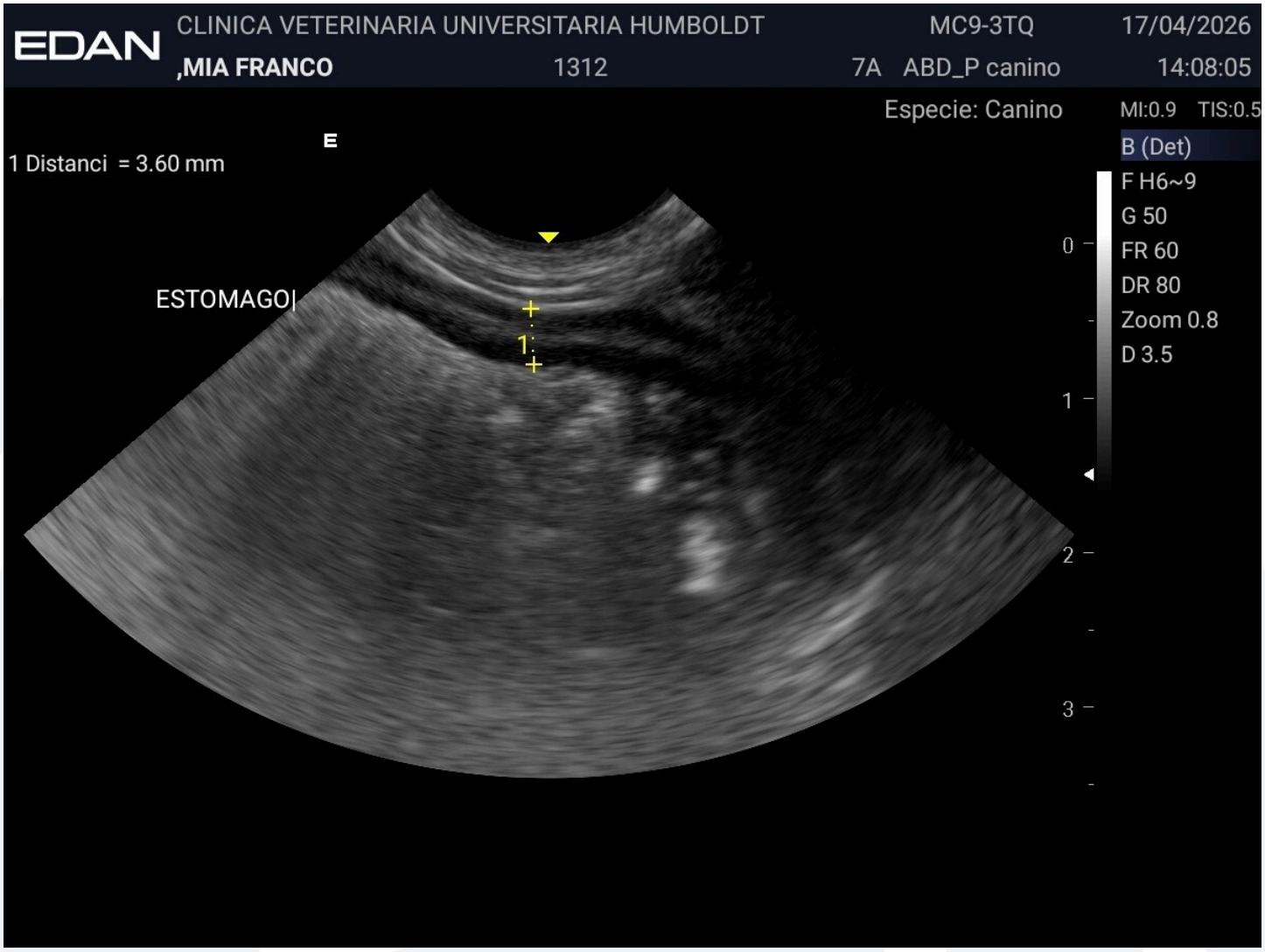

EDAN
CLINICA VETERINARIA UNIVERSITARIA HUMBOLDT
MC9-3TQ
17/04/2026
,MIA FRANCO
1312
7A ABD_P canino
14:03:12
Especie: Canino
MI:0.9 TIS:0.8
1 Distanci = 13.58 mm
2 Distanci = 7.24 mm
3 Distanci = 17.20 mm
HIGADO
B (Det)
F H6~9
G 50
FR 78
DR 80
Zoom 0.8
D 4.0
0
1
2
3
4

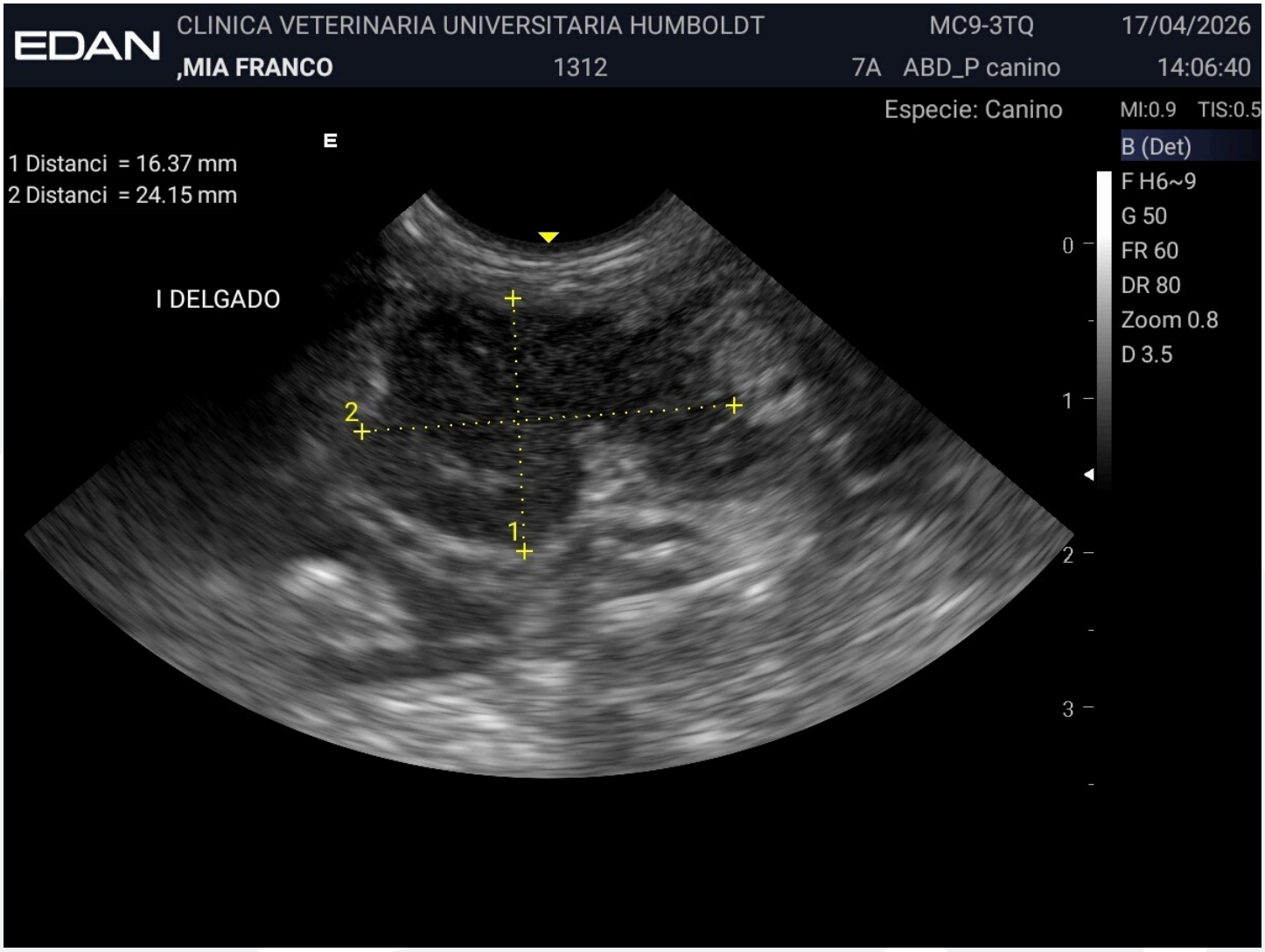

EDAN
CLINICA VETERINARIA UNIVERSITARIA HUMBOLDT
L17-7HQ
17/04/2026
,MIA FRANCO
1312
7A
ÓP
14:12:00
Especie: Canino
MI:0.7 TIS:0.3
E
1 Distanci = 6.91 mm
YEYUNO
0
1
2
3
B (Gen)
F 8~13
G 48
FR 45
DR 62
Zoom 0.8
D 3.5

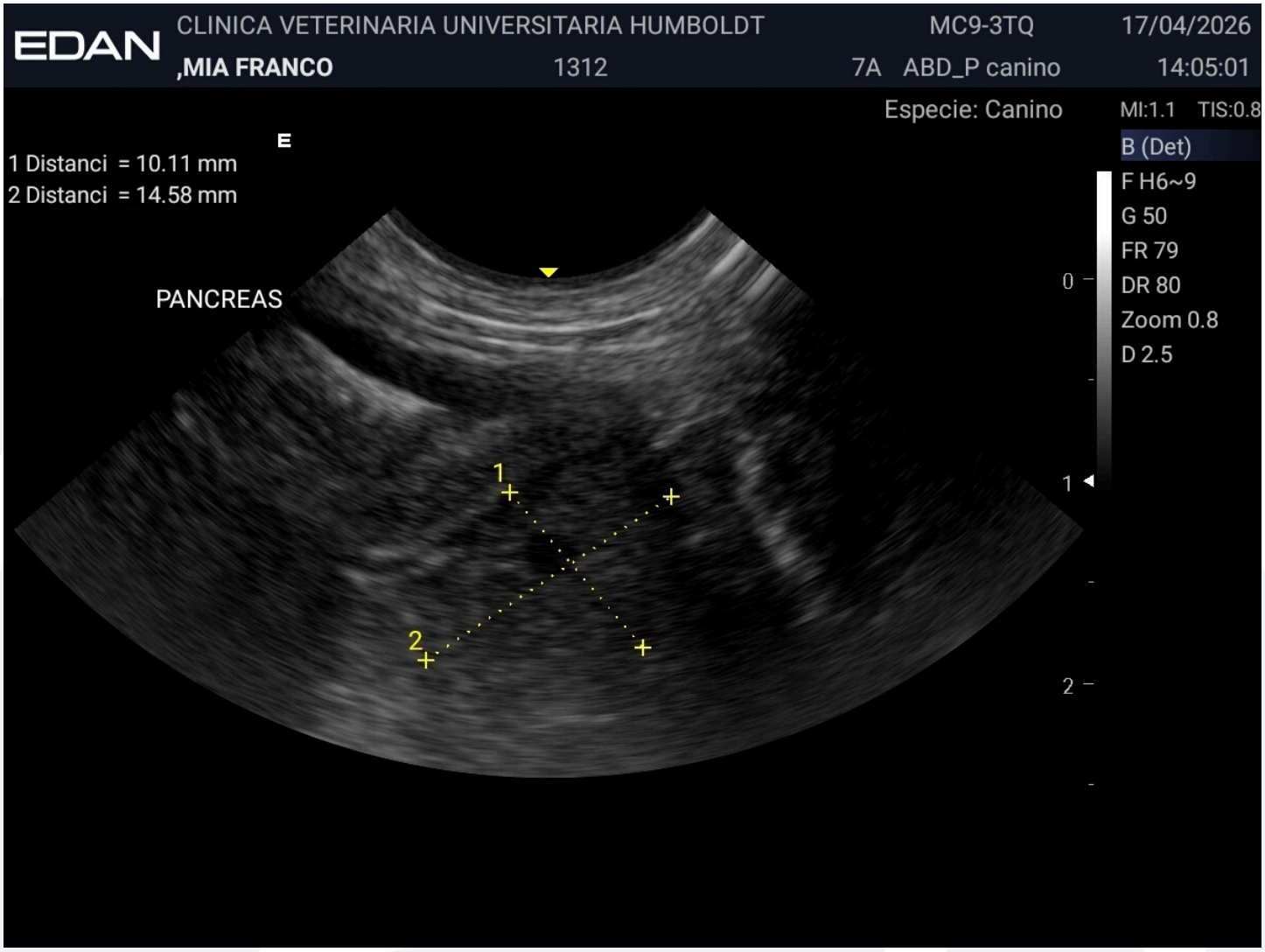

EDAN
CLINICA VETERINARIA UNIVERSITARIA HUMBOLDT
MC9-3TQ
17/04/2026
,MIA FRANCO
1312
7A ABD_P canino
14:09:57
Especie: Canino
MI:0.9 TIS:0.8
1 Distanci = 32.27 mm
E
RDER
B (Det)
F H6~9
G 50
FR 72
DR 80
Zoom 0.8
D 4.5
0
1
2
3
4
1

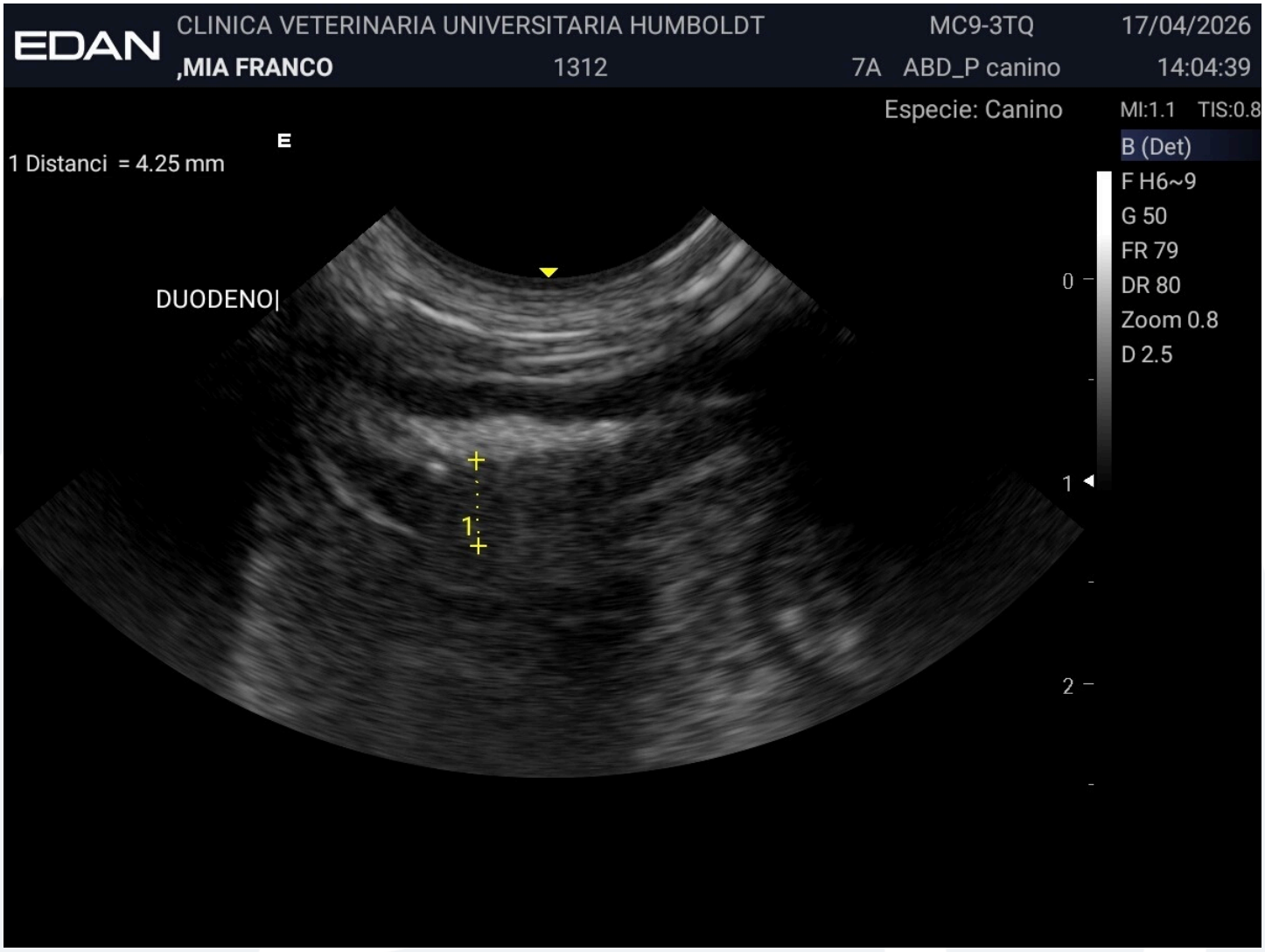

EDAN
CLINICA VETERINARIA UNIVERSITARIA HUMBOLDT
MC9-3TQ
17/04/2026
,MIA FRANCO
1312
7A ABD_P canino
14:09:04
Especie: Canino
MI:0.9 TIS:0.5
1 Distanci = 12.69 mm
2 Distanci = 9.05 mm
3 Distanci = 6.11 mm
4 Distanci = 9.46 mm
HIGADO
B (Det)
F H6~9
G 50
FR 60
DR 80
Zoom 0.8
D 3.5

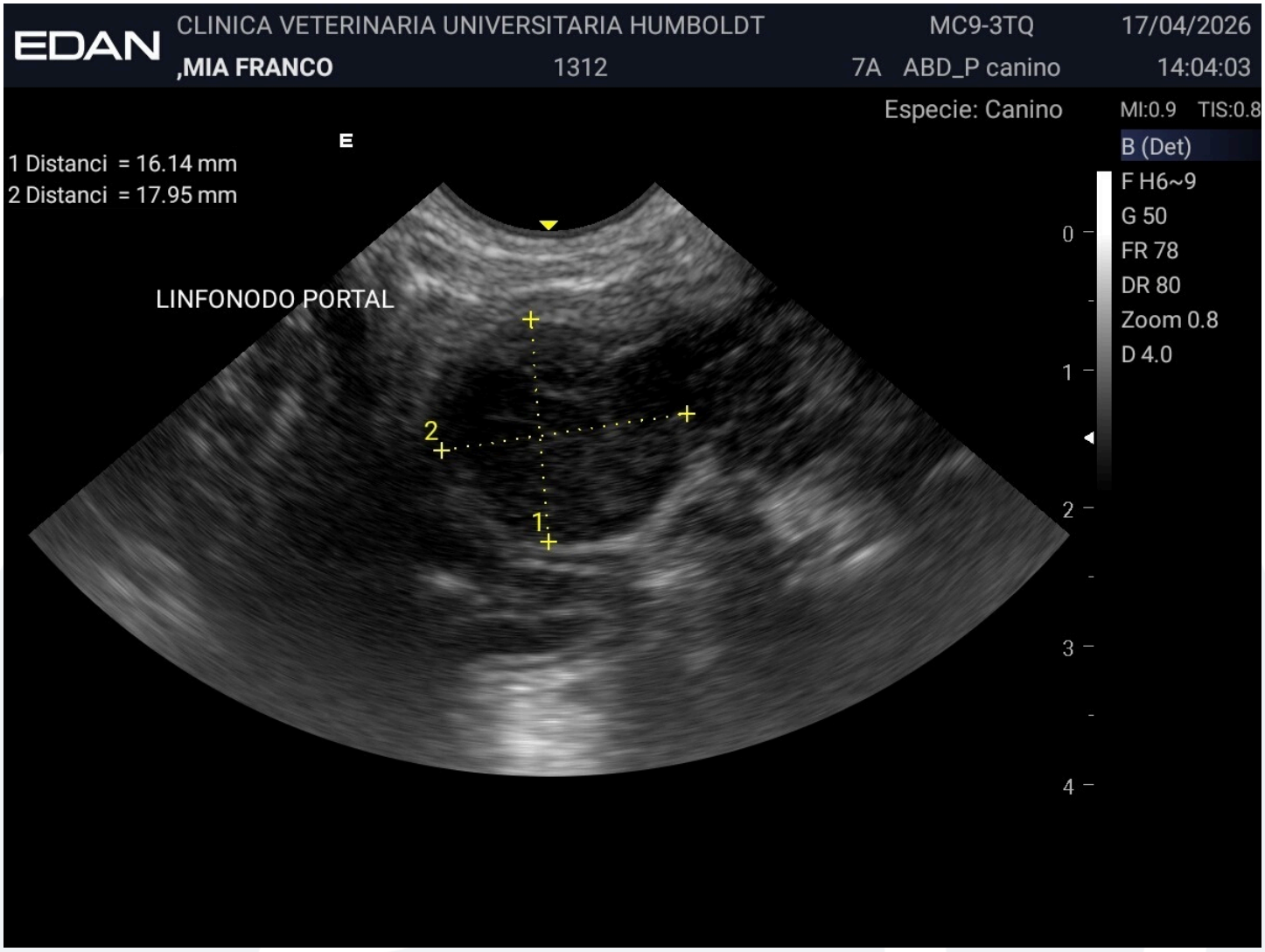

EDAN
CLINICA VETERINARIA UNIVERSITARIA HUMBOLDT
MC9-3TQ
17/04/2026
,MIA FRANCO
1312
7A ABD_P canino
14:08:35
Especie: Canino
MI:0.9 TIS:0.5
1 Distanci = 33.74 mm
E
RI
B (Det)
F H6~9
G 50
FR 60
DR 80
Zoom 0.8
D 3.5
0
1
2
3
1

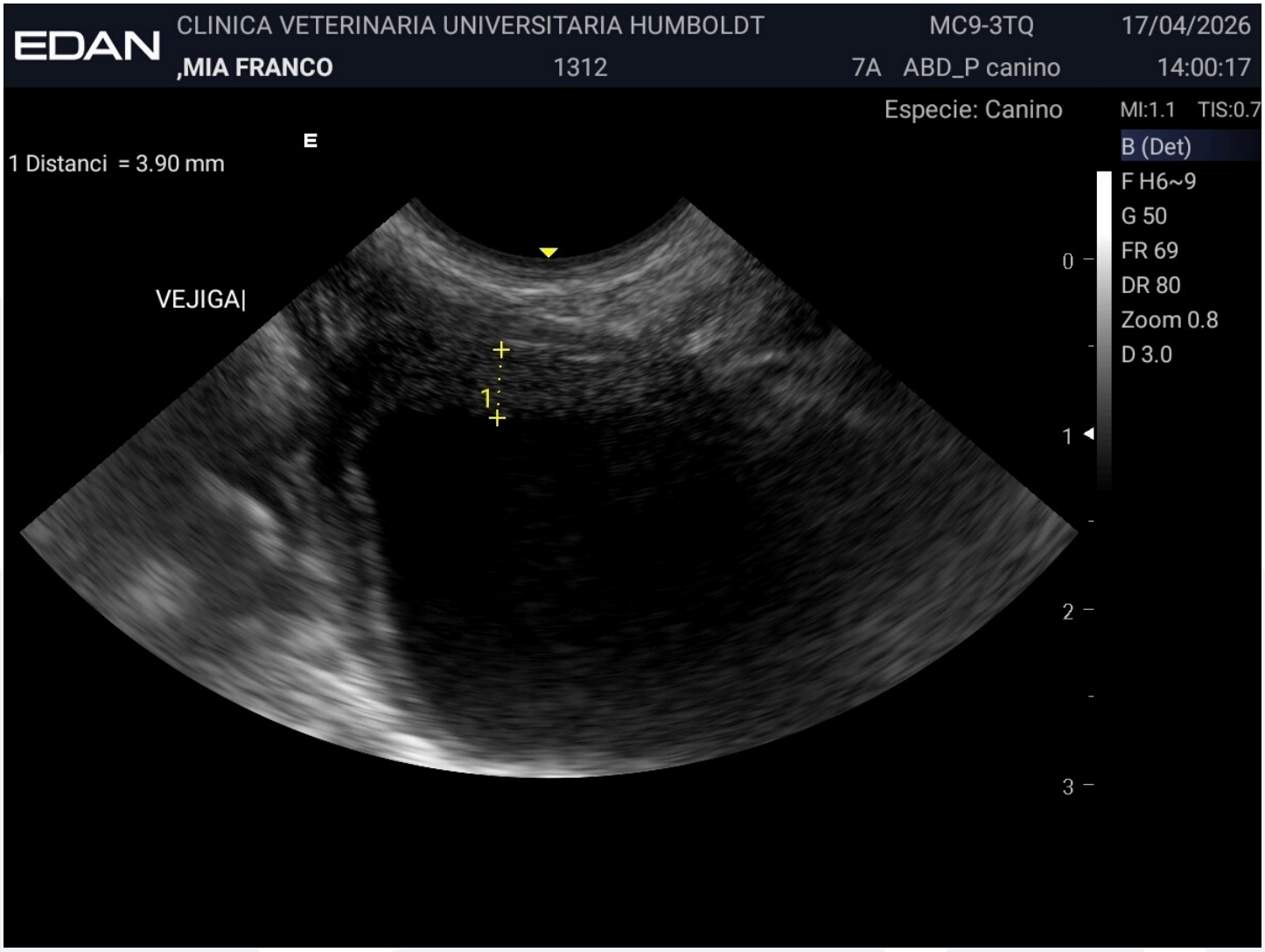

EDAN
CLINICA VETERINARIA UNIVERSITARIA HUMBOLDT
MC9-3TQ
17/04/2026
,MIA FRANCO
1312
7A ABD_P canino
14:08:05
Especie: Canino
MI:0.9 TIS:0.5
1 Distanci = 3.60 mm
ESTOMAGO
B (Det)
F H6~9
G 50
FR 60
DR 80
Zoom 0.8
D 3.5
0
1
2
3

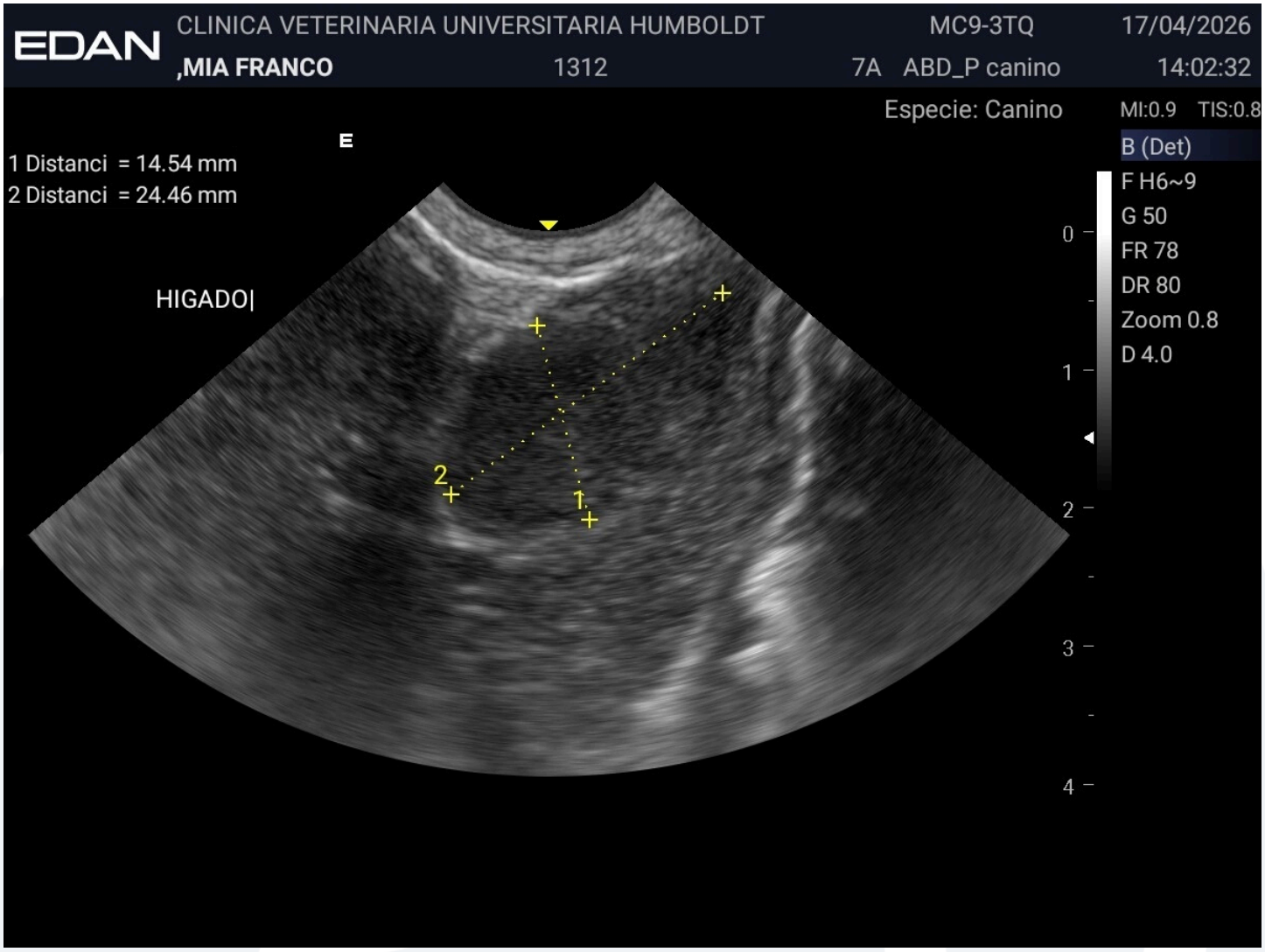

EDAN
CLINICA VETERINARIA UNIVERSITARIA HUMBOLDT
MC9-3TQ
17/04/2026
,MIA FRANCO
1312
7A ABD_P canino
14:06:40
Especie: Canino
MI:0.9 TIS:0.5
1 Distanci = 16.37 mm
2 Distanci = 24.15 mm
I DELGADO
B (Det)
F H6~9
G 50
FR 60
DR 80
Zoom 0.8
D 3.5
0
1
2
3

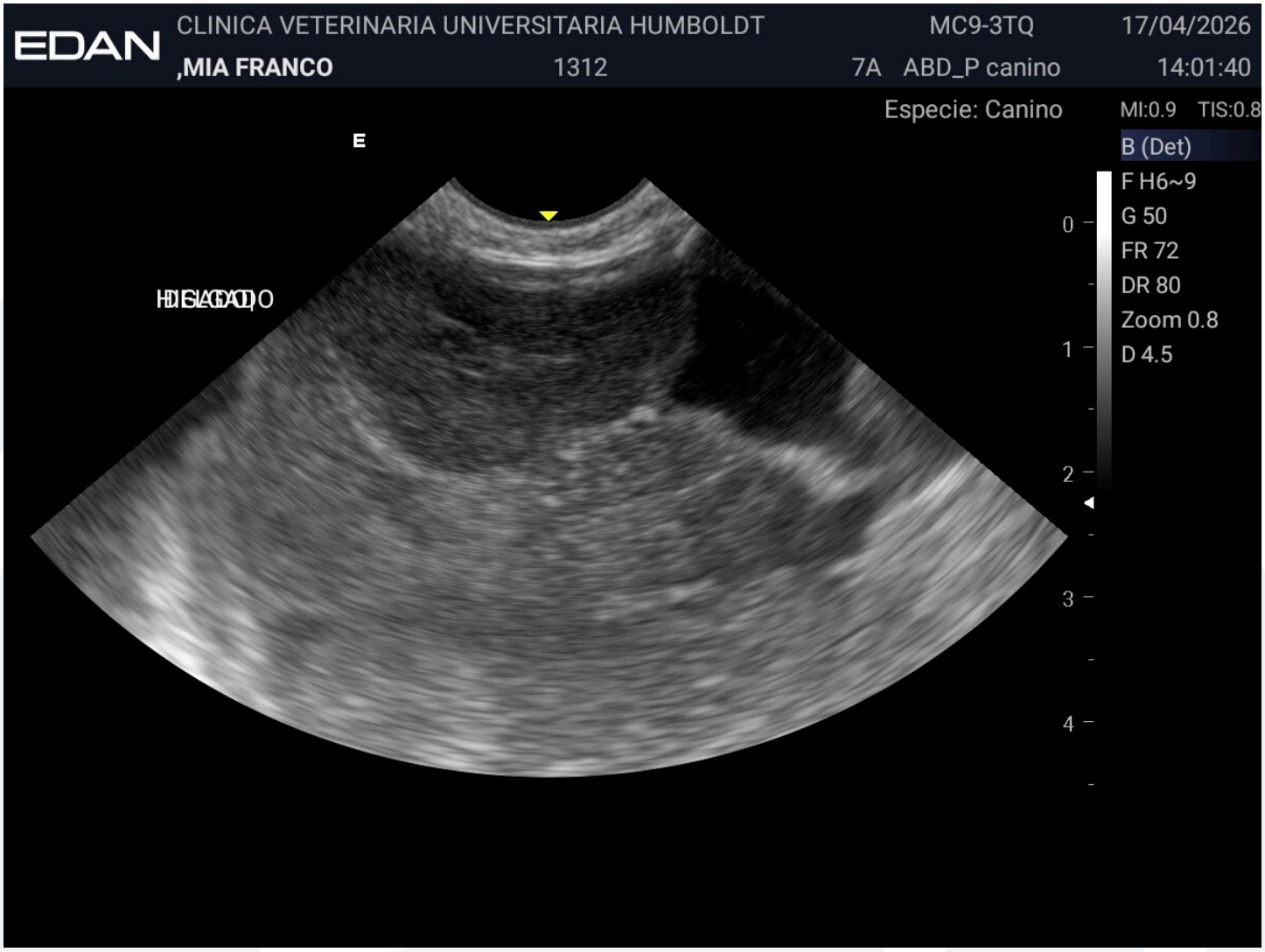

EDAN
CLINICA VETERINARIA UNIVERSITARIA HUMBOLDT
MC9-3TQ
17/04/2026
,MIA FRANCO
1312
7A ABD_P canino
14:05:01
Especie: Canino
MI:1.1 TIS:0.8
B (Det)
F H6~9
G 50
FR 79
DR 80
Zoom 0.8
D 2.5
1 Distanci = 10.11 mm
2 Distanci = 14.58 mm
PANCREAS
0
1
2

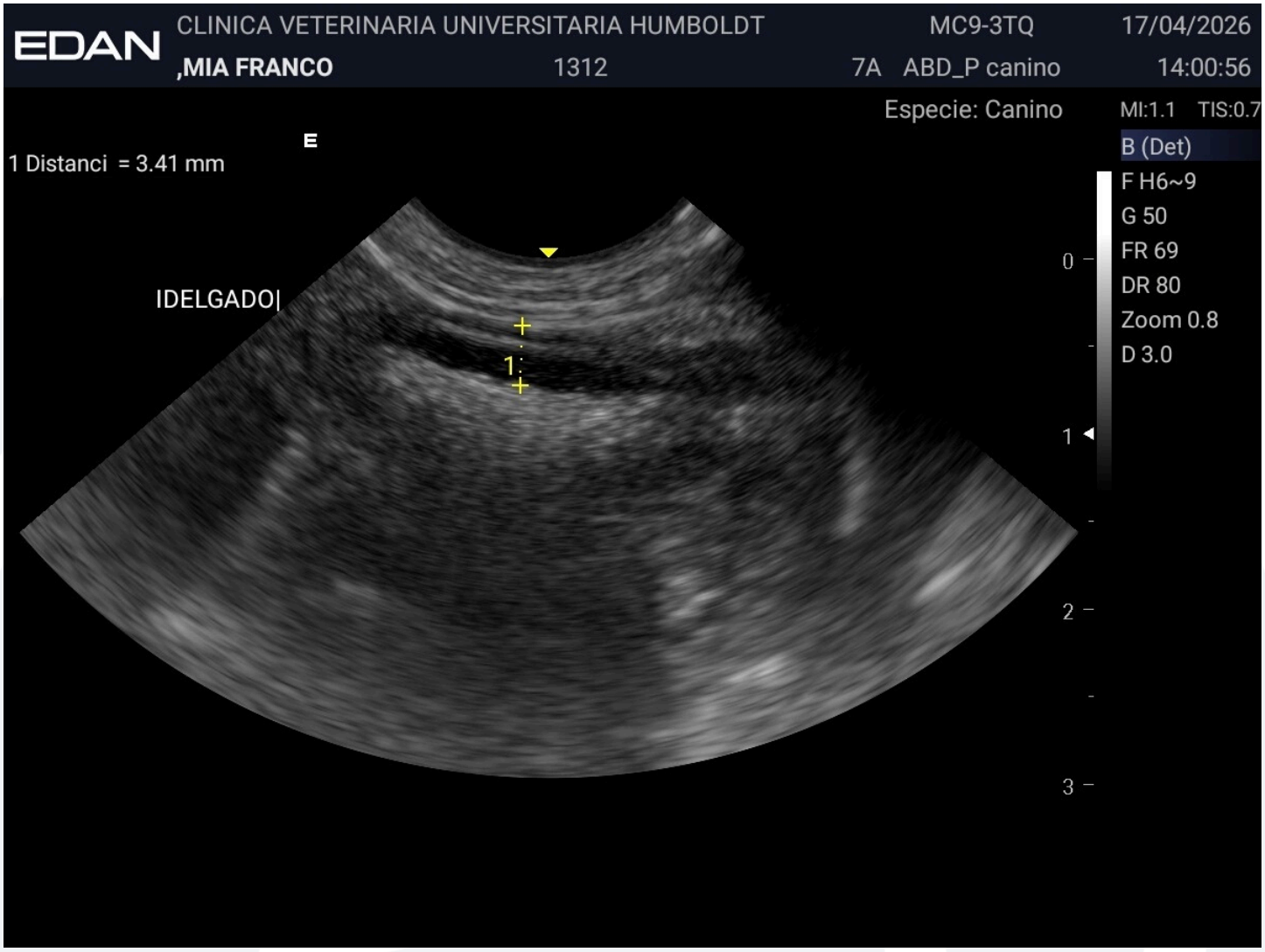

EDAN
CLINICA VETERINARIA UNIVERSITARIA HUMBOLDT
MC9-3TQ
17/04/2026
,MIA FRANCO
1312
7A ABD_P canino
14:04:39
Especie: Canino
MI:1.1 TIS:0.8
1 Distanci = 4.25 mm
DUODENO
B (Det)
F H6~9
G 50
FR 79
DR 80
Zoom 0.8
D 2.5
0
1
2


EDAN
CLINICA VETERINARIA UNIVERSITARIA HUMBOLDT
MC9-3TQ
17/04/2026
,MIA FRANCO
1312
7A ABD_P canino
14:04:03
Especie: Canino
MI:0.9 TIS:0.8
1 Distanci = 16.14 mm
2 Distanci = 17.95 mm
LINFONODO PORTAL
B (Det)
F H6~9
G 50
FR 78
DR 80
Zoom 0.8
D 4.0
0
1
2
3
4


EDAN
CLINICA VETERINARIA UNIVERSITARIA HUMBOLDT
MC9-3TQ
17/04/2026
,MIA FRANCO
1312
7A ABD_P canino
14:00:17
Especie: Canino
MI:1.1 TIS:0.7
B (Det)
F H6~9
G 50
FR 69
DR 80
Zoom 0.8
D 3.0
1 Distanci = 3.90 mm
VEJIGA
0
1
2
3


EDAN
CLINICA VETERINARIA UNIVERSITARIA HUMBOLDT
MC9-3TQ
17/04/2026
,MIA FRANCO
1312
7A ABD_P canino
14:02:32
Especie: Canino
MI:0.9 TIS:0.8
1 Distanci = 14.54 mm
2 Distanci = 24.46 mm
HIGADO
B (Det)
F H6~9
G 50
FR 78
DR 80
Zoom 0.8
D 4.0
0
1
2
3
4


EDAN
CLINICA VETERINARIA UNIVERSITARIA HUMBOLDT
MC9-3TQ
17/04/2026
,MIA FRANCO
1312
7A ABD_P canino
14:01:40
Especie: Canino
MI:0.9 TIS:0.8
B (Det)
F H6~9
G 50
FR 72
DR 80
Zoom 0.8
D 4.5
E
0
1
2
3
4



Informe:

Comentario:

Retroperitoneo: El retroperitoneo pudo ser adecuadamente estudiado;se aprecia linfonodo portal reactivo anecoico de medidas promedio (1.8cm*1.6cm)

Hígado: Se observa aumento generalizado del organo,se aprecia margenes caudados redondeados parenquima heterogeneo e irregular,presenta multiples lesiones focales distribuidas de manera generalizada de diferentes tamaños (1.5cm,1.7cm,2.4cm,1.4cm)isoecoicas e hipoecogenicas, ecogenicidad ligeramente aumentada.

Vesícula biliar/ vías biliares :Tamaño normal, calibre conservado, sin evidencia de engrosamientos inflamatorios de la pared, cálculos o formación de barro biliar.

Tracto gastrointestinal: El espesor de la pared del estómago, que se encuentra dentro del rango normal. Se evidencia a nivel intestinal asa yeyunal con engrosamiento mural severo 1.7cm con perdida completa de la estratifacion, adyacente se aprecia discreta reacción peritoneal.

No hay indicios de engrosamiento focal de la pared del estómago y colon.

Peristaltismo normal.

Pancreas : Parénquima homogéneo sin evidencia de lesiones focales ni inflamación. Se visualiza rama derecha con aumento generalizado de su espesor , cuerpo rama izquierda y ducto y se encuentran con diametro dentro del rango normal.

Riñones : Ambos riñones son adecuadamente visibles, con movilidad respiratoria normal y con un eje longitudinal dentro del rango normal.

El parénquima es homogéneo bilateralmente y de ancho normal.

La relación corteza/médula es adecuada . No hay evidencia de cálculos, estasis urinaria o lesiones expansivas patológicas.

Bazo: El bazo es homogéneo y de tamaño normal de acuerdo con la edad del paciente No hay evidencia de lesiones focales.

Cavidad abdominal: Sin evidencia de líquido libre (ascitis). Se observa asa intestinal(yeyuno)a nivel de la región (mesogastrio) abdomen lateral derecho con perdida de la estratificación y agrandamiento moderado/severo.

Vejiga: La pared es lisa,se aprecia contenido anecoico en su interior,se observa engrosamiento mural a nivel ventrocraneal, midiendo su espesor aproximadamente(0.39cm) . No hay evidencia de cálculos, divertículos o ureterocele.

Utero, es de tamaño normal No hay evidencia de estasis secretoria o delesión focal ocupante de espacio.

Conclusiones

Hallazgos ecografícos en intestino delgado (yeyuno)altamente sugestivos de proceso neoproliferativo se debe realizar histopatologia para confirmar diagnóstico.

Hallazgos ecografícos en higado compatibles con : proceso neoproliferativo,hiperplasia nodular benigna,fibrosis,hepatitis cronica se recomienda citologia o biopsia para una aproximación diagnóstica mas precisa.

Linfonodo portal reactivo relacionar con procesos neoproliferativos,en menor medida procesos inflamatorios cronicos a nivel hepatico.

Hallazgos ecografícos en vejiga sugerentes de cistitis se recomienda relacionar con uroanalisis.

Hallazgos ecografícos en pancreas sugerentes de pancreatitis cronica se recomienda correlaciónar con cPL

Nota:Relacionar los hallazgos con la clinica del paciente.

Interpretado por

Cristian Caicedo Q

MVZ TP: 31899

Posgrado en ecografia UNICEN 2023

Fecha: 2026-04-16 00:00:00

Motivo de consulta *Examén hemograma # 946*

Reporte Clínico General

Esterilizado	Sí

Zuleimy

Firma del Veterinario

Resultado Cuadro Hemático

Fecha: 2026-04-16 00:00:00

Características	Limite Inferior	Limite Superior	Resultado
Eritrocitos	5.1	8.5	4.5*
Hemoglobina	12	18	11*
CHCM	300	380	416*
HCM	20	27	25
VCM	60	76	61
Hematocrito	32.5	58	28*
Recuento Total Leucocitos	6	17	28*
PDW	12	17.5	14.8
PCT	0.9	5.2	12*
Plcr	0.115	148	0.126
RDWSD	29.1	46.3	37.5
RDWCV	10.8	17.2	15.6*
Plaquetas	170	500	1575*
Hemoparasitos	-	-	*

	Limite Inferior (Valor Absoluto)	Limite Superior (Valor Absoluto)		Valor Absoluto
Neutrofilos Segmentados	(3.2)	(13.3)	81.3	22.764
Linfocitos	(0.8)	(5.3)	11.1	3.108
Monocitos	(0)	(1.5)	7.6	2.128

Recuento Manual

Características	Limite Inferior	Limite Superior	Resultado

Fecha: 2026-04-15 15:12:26

Motivo de consulta *Esta muy mal*

Reporte Clínico General

Esterilizado	Sí
Anamnesis	Ella viene maluca como desde enero y le alcance a hacer unos exámenes de sangre y resulto anémica, se le dio hierro y todo eso, pero entonces tambien estaba poposeando como con sangre pero no mucho, entonces le mandaron unos exámenes para mirarle el hígado pero no tuve como hacerle, y pues ha bajado mucho de peso, ahora esta comiendo después de que le di el hierro y no se como es que no ha engordado en un mes. Ya le cambio el popo, la doctora le mando brocoli, arrocito, integral y el caldito de las menudencias, ella el caldo casi no se lo toma, toma mucha agua y ella no podia caminar, ahora ya esta cominando, le di tambien atuncito de proplan que me mandaron en pereira, a veces le doy higado de res.

FORMULA:

Producto	Cantidad	Observaciones
ORDEN PARA EXAMEN (ECOGRAFIA ABDOMINAL)	1	Realizar ecografía abdominal completa, con enfasis en sistema renal y hepatico.

AGENDAR LA ECOGRAFIA ABDOMINAL AL NUMERO 3112324283

A LA ESPERA DE LOS RESULTADOS DE LOS EXAMENES

Producto	Cantidad	Observaciones
ESOMEPRAZOL TABLETAS *20mg (MEDICAMENTO DE USO HUMANO)	5	Suministrar via oral 1/4 (un cuarto de tableta) cada 12 horas durante 10 dias consecutivos, media hora antes del desayuno.
LYRICA SUSPENSION ORAL FRASCO *100ML (MEDICAMENTO DE USO HUMANO)	1	Suministrar via oral 0.7ml cada 12 horas, durante 30 dias inicialmente.
DIPIRONA TABLETAS *500mg (TABLETAS DE USO HUMANO)	2	Suministrar via oral 1/8 (un octavo) de tableta cada 12 horas durante 5 dias consecutivos,

Administrar los medicamentos según indicación médica, respetando horarios.
El objetivo del tratamiento es mejorar el confort y controlar el dolor del paciente.
Ofrecer dieta blanda, húmeda o altamente palatable en pequeñas cantidades frecuentes.
Mantener acceso constante a agua fresca. Brindar un ambiente tranquilo, limpio y confortable, evitando estrés o manipulación excesiva.
Vigilar signos de dolor (quejidos, inquietud, posturas anormales), inapetencia, vómito, debilidad o dificultad para movilizarse.
En caso de deterioro clínico evidente o dolor no controlado, se recomienda reevaluación médica prioritaria.

Julian Ordoñez
T.P. 36374
Firma del Veterinario

Fecha: 2026-04-15 14:10:59

Nota de Evolución

DATOS PROPIETARIO

NOMBRE: CLARA INEZ FRANCO RAMIREZ

CC: 40916549

TEL: 3205001188-3168412522(SOBRINA)

CORREO: mariaffranco21@gmail.com

Clínica Veterinaria Universitaria Humboldt

DIR: MZ 24 CASA 5 LA NUEVA LIBERTAD

ARMENIA QUINDIO

Fecha: 2026-04-15 00:00:00

Motivo de consulta *Examén bioquimica # 484*

Reporte Clínico General

Esterilizado	Sí

Zuleimy

Firma del Veterinario

Bioquímica

Características	Parámetros Inferior Caninos	Parámetros Superior Caninos	Valor
CREATININA (gr/dl)	0.5	1.6	1.4
GOT-AST(UI/LT)	13	43	44
TGG(UI/LT)	1	9.7	31
FOSFATASA ALCALINA(AP)(UI/LT)	15	156	1178
TRIGLICÉRIDOS mg/dl	19	133	92
ALBUMINA SÉRICA(g/dL)	2.6	3.5	4.2
GLUCOSA PRE(mg/dl)	70	120	90
BILIRRUBINA TOTAL mg/dl	0.1	0.61	0.4
UREA mg/dl	20	40	142
ALT	19	57	116
BUN	10	30	66
Ca	8.7	11.8	10

Observaciones:

FOSFORO RANGO REFERENCIAL SUPERIOR 6.2 INFERIOR 2.6 TOTAL=9.2